وزارت بهداشت ، درمان و آموزش پزشکی
Ministry of Health & Medical Education
دانشگاه علوم پزشکی کرمانشاه kermanshah University of Medical Science
مرکز آموزشی درمانی ۷۱۴ تختخوابی امام رضا (ع)

برگ گزارش رادیولوژی
RADIOLOGY REPORT SHEET

شماره پرونده: Unit Number:

پزشک معالج : Attending Physician:	بخش : Ward:	نام : First name:	نام خانوادگی : Family Name:
تاریخ پذیرش : Date Of Admission:	اتاق : Room: / تخت : Bed:	تاریخ تولد : Date of Birth:	نام پدر : Father's Name:
رادیو گرافی قبلی داشته : Privious X-Ray Exam : بلی ☐ خیر ☐ YES ☐ No	نوع پذیرش : Kind of Adm — سرپایی ☐ O.P.D. — بستری ☐ Hosp. — اورژانس ☐ Emergency		جنس : Sex : مذکر ☐ Male / مونث ☐ Female

تاریخچه و علائم بالینی و تشخیص موقت : History & Clinical Symptoms and Temporay Diagnosis :	نوع رادیوگرافی درخواستی : Type of Requested Radiology :

تعداد فیلم : Number of Films :	تاریخ تنظیم : Date of Report :	شماره رادیوگرافی : Radiology File No :	

دکتر محمدرضا رفیعی پارسایی
رزیدنت سال دوم داخلی
۲۲۵۹۱۸
نظام پزشکی

گزارش و نظریه رادیولوژیست : Radiologist Notes :

نام و امضاء رادیولوژیست :

طرح استاندارد سازی و بهینه نمودن سیستم مدارک پزشکی کشور

برگ گزارش رادیولوژی

Ministry of Health & Medical Education

دانشگاه علوم پزشکی کرمانشاه kermanshah University of Medical Science

مرکز آموزشی درمانی ۷۱۴ تختخوابی امام رضا (ع)

برگ شرح حال و معاینه بدنی

MEDICAL HISTORY & PHYSICAL EXAMINATION SHEET

شماره پرونده : Unit Number :

پزشک معالج : Attending Physician :	بخش : Ward :	نام : First Name: ت	نام خانوادگی : Family Name : آزادی
تاریخ پذیرش : Date Of Admission :	اتاق : Room :	تاریخ تولد : Date Of Birth :	نام پدر : Father's Name :
	تخت : Bed :		

شکایت اصلی بیمار : Chief Complaint :

درد شکم از ۲ هفته پیش شروع شده / درد از ناحیه شکم شروع شده / گرد است / مداوم / با شدت متوسط و هیچ چیز باعث کاهش درد نمی شود /

تاریخچه بیماری فعلی : History Present lilness :

باعث صدردن به ترس شود /

ضربه ⊕ ← از ناحیه شکم دارد است ⊕ تب و لرز ⊖ تهوع و استفراغ ⊖

تاریخچه بیماریهای قبلی : Past Disease History :

⊖ سل ⊖ صرع ⊖ دیابت ⊕ سوزش ⊖ تنگی نفس ⊖ بیماری قلبی ⊖

داروهای در حال مصرف و سایر اعتیادات : Current Drugtherapy & Other Addiction :

/ سیگار / اولین زایمان واولین بارداری

حساسیت به : Allergy To : — . PSH — . AH — . DH — . PMH

سوابق فامیلی : Family History :

هیپرتانسیون / حال عمومی خوب است /

عمل جراحی ندارد

شکم نرم است / منطقی شدن / بدون گاردینگ /

معاینات بدنی و بررسی های بالینی : Physical & Clinical Examination :

RUQ

پوست : Skin : ☐

جمجمه : Skull : ☐

گوش ابی : Ear : ☐

لطفاً پشت صفحه را تکمیل کنید . Please Complete The Back Of The Sheet .

فرم اعزام مرکز پایش و مراقبت های درمانی

شناسه اعزام : 02818115

نام : نسا | نام خانوادگی : آرایی | سن : 16 سال | کد ملی : 3330696303 | نوع بیمه : روستایی و عشایر

بیمار مادر پر خطر است.

بیمارستان مبدا : امام خمینی (ره) اسلام آباد غرب کرمانشاه | تاریخ تماس جهت اعزام : 1405/03/10 | زمان تماس جهت اعزام : 20:53:00

مدت زمان بستری(در بیمارستان مبدا) : 4 | نام پزشک(بیمارستان مبدا) : د.ترده | تخصص پزشک(بیمارستان مبدا) : جراحی-جراحی عمومی

علت اعزام عمومی : اقدامات بخش یا سرویس مربوطه

علت اعزام اختصاصی : اندوسکوپی

سرویس درمانی مورد نیاز : داخلی-گوارش

توضیحات :

علائم حیاتی

BP1 : 100/60	RR1 : 19	PR1 : 78	T1 : 37	O2 sat1 : 98	intubation : No	ventilator : No
BP2 : 110/70	RR2 : 18	PR2 : 80	T2 : 37	O2 sat2 : 98	GCS : 15	ambobag : ---

علائم بیمار در بدو ورود : درد شدید وبی حالی وضعف واستفراغ

شکایت اصلی بیمار : درد شدید وضعف وبی حالی

سابقه بیمار : بیمار خانم 15 ساله با سابقه زایمان تاریخ 4 اردیبهشت که 26م در سرویس زنان بیمارستان امام رضا بستری بودند و تاریخ 27م مشاوره گوارش انجام شده و بیمار دیروز از امام رضا مرخص شده وامروز مجدد با علائم مراجعه نمودند که دکتر بهرامی به بیمار پذیرش ندادند

معاینات بالینی : بیمار درد شکمی داشته وضعف و بی حالی دارد

تشخیص بیماری : پانکراتیت

گزارش سونوگرافی : مجاری صفراوی داخل و خارج کبدی متسع اند و حداقل دو سنگ به حداکثر قطر 4.5 در قسمت های میانی و دیستال CBD رویت میشود. کیسه صفرا متسع و حاوی سنگ است. پانکراس قطر افزایش یافته دارد و کالکشن به قطر 68 در 74 در اطراف دم پانکراس و هیزینس چربی های اطراف این ناحیه رویت میشود که تا اطراف طحال گسترش یافته. اکوی پارانشیم دم پانکراس کاهش یافته (سودوسیست؟ ابسه نکروزان؟)

گزارش ام آر آی : در خلاصه پرونده همراه گزارش mrcp امام رضا موجود است

wbc: 8.3 | Plt: 755 | BS: 108 |

داروهای مصرفی بیمار

نام دارو	میزان دارو	زمان مصرف دارو	مدت زمان مصرف دارو
آمپول سفتریاکسون	1گرم	stat	stat
آمپول آندانسترون	1عدد	stat	stat
آمپول پنتوپرازول	40میلی	STAT	STAT

اقدامات درمانی انجام شده جهت بیمار در بیمارستان مبدا : سونوگرافی وآزمایشات

دستورات پزشک مبدا در حین اعزام : مانیتورینگ وکنترل علائم حیاتی

اطلاعات پذیرش (امام رضا (ع) کرمانشاه سرویس داخلی-گوارش)

تکمیل کننده فرم : پورزاد شریعت | تاریخ و زمان اخذ پذیرش : 1405/03/10 ساعت 21:22 | پذیرش مستقیم اعزام با آمبولانس

نام پذیرش دهندگان : دکترزبیری-دکتر نوری

مار از بیمارستان "امام رضا (ع) کرمانشاه"، "دکترزبیری-دکتر نوری" جهت بخش ..... برای "سرویس داخلی-گوارش" پذیرش دارد ،بصورت stabl به همراه پرسنل مجرب در رابطه با سرویس مربوطه و با وسایل و دارو های احتمالی مورد نیاز در طول مسیر ((با توجه به نظر پزشک و

مرکز آموزشی درمانی [illegible]

فرم دستورات پزشک بخش اورژانس

Emergency Department Physician's Order Form

شماره پرونده بستری بخش اورژانس: Emergency Record No:

Date of Admission: تاریخ پذیرش :	Attending Physician: پزشک معالج :	Name: نام:	Family Name: نام خانوادگی:

نام و امضاء پرستار Nurse's Name & Signature	نام و امضاء پزشک اورژانس Emergency Physician's Name & Signature	دستورات پزشک Physician's Orders	تاریخ / ساعت: Time/Date
		1, CVS Q6h	۱۱،۱۳،۵
		2, ECG stat → فوری	۱۲،۴۵
طی تماس با اتاق زنبیری وقت گرفته شد		3, CBC d-f BUN Cr Na K AST ALT ALP Amylase Lipase PT PTT INR ESR CRP BiliT D	stat
		4, 5% NS 500c	stat
		5, 5% NS 1,5 L.t	امروز
		6, [illegible]	
		7, CT Scan [illegible] Report	
		8, A-p ceftriaxone 1g BD	
		9, A-p metronidazole 500mg TDS	
		10, اطلاع آزمایشات	
		11, CBC-BUN-Cr-Na-K AST-ALT-ALkp-BiliT D-Mg-Lipase	امروز
		12, Amp Pantoprazole 40mg I.V OD	
		13, [illegible]	
		14, [illegible]	

تاریخ تولد: Date of Birth:	نام پدر: Father Name:	
1389/12/17	سعید	تخت: تخت 13

جنسیت: Sex
مرد Male ☐
زن Female ☑

نوع پذیرش: سرپایی ☑ بستری ☑ اورژانس

O.P.D Hosp gency

گزارش و نظریه رادیولوژیست :

MRCP:

پانکراس پرومینت است .
MPD دیامتر نرمال دارد.
اسپیت متوسط تا فراوان در حفره شکم و لگن دیده شد.
باریکه اي از مایع پري پانکراتیك دیده شد.
یافته ها مطرح کننده پانکراتیت حاد اینتراستیشال مي باشد.
مجاري صفراوي داخل و خارج کبدي نرمال است.
کیسه صفرا متسع نیست و ضخامت جداري نرمال است.
حاوي میکرولیتیازهاي متعدد مي باشد.
کبد و طحال تمامي نرمال دارد.
140+

Zoom Factor: 100%

Total Page No.: 1

تاریخ پذیرش: 1405/03/10 - 23:04 پزشک معالج: پارمحمدی - سمیرا
ملی: 3330696303 پرونده اورژانس: 0515003
051L2FAYZ7
در انتظار تایید

بخش	کدشناسایی	کدپذیرش
اطفال - بخش	299081	7741218
داخلی یک - بخش	301445	7739109
نورولوژی - بخش	23309	7736878

تست: تمام مراجعات

Name	Result	Unit	Normal Range	Comme
PDW			25-50	
MPV			8.6-11.3	
RDWSD			25-50	

(1405/02/27 02:06) Other body fluids count [نمونه مایع آسیت ارسالي کاملا همولیز بود] [Final]

Color	قهوه اي
Appearance	كدر
WBC	13500
RBC	140
P	94
L	6
M	

(1405/02/27 02:06) Other body fluids Biochemistry [ALB 2.8 مایع اسیت همراه با لیز] [Final]

LDH	1570
Glucose	109
Protein	4.7

(1405/02/27 02:06) Bacteriology [287نتیجه لام گرم = GRAM POSTIVE COCCI WEAR SEEN=FEW] [S]

Fluid Culture	NO GROWTH

(1405/02/27 01:46) Viral Marker [S]

HBSAg	Non Reactive	
HIV	Non Reactive	Non Reactive
HCV Ab	Non Reactive	Non Reactive
		Non Reactive

P

1
0.8
0.6
0.4
0.2
0

Date

1405/02/27 02:0

[--خالی-معمولی-تخت CCU-زن و مرد]

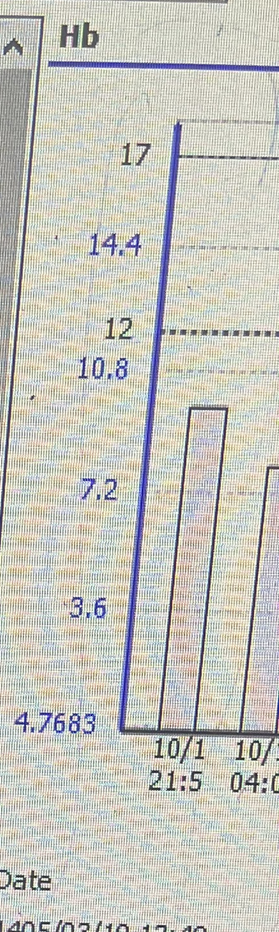
Type here to search

در انتظار تایید

عفونی یک- بخش	275114	7740867	نظام ارجاع
جراحی مغز و اعصاب - بخش	115202	7740661	نظام ارجاع
عفونی دو - بخش	301735	7740278	
داخلی یک - بخش	292408	7740183	
داخلی یک - بخش	301672	7740168	نظام ارجاع
جراحی مغز و اعصاب - بخش	301518	7739898	ن نظام ارجاع

گاه: --همه برگه ها-- تمام مراجعات تست:

Name	Result	Unit	Normal Range	Comme
(1405/03/10 23:26) [بیوشیمی بالینی [اطلاع داده شد به اقاي ويسي مريض پانكراتيت بود] [Final]				
BS	107		70-140	
UREA	16		6-53	
Creatinine	0.7		0.3-1.1	
SGOT	705		Normal <40	
SGPT	654		Normal<34	
Alkaline phosphatase	2261		Normal <240	
CPK	27		Women: >140	
Billi T	1.9		<8	
Billi D	0.7		Normal <0.3	
Albumin	3.1		2.8-4.4	
MG	3.3		1.5-2.6	
Calcium	7.9		8.4-10.2	
phos	4		2.7-4.9	
Amylase	855		31-107	
Na	140		135-145	
K	4.3		3.5-5.2	
(1405/03/10 23:26) Serology [S]				
CRP	positive(+)			
(1405/03/10 23:26) Ptt [S]				
PTT	24		24-35	



[تخت 01-اشغال-معمولی-تخت سه تخته و بیشتر-زن و مرد]

051L2FAYZ7 :د بیمه

Type here to search

عفونی دو - بخش	301735	7740278
داخلی یک - بخش	292408	7740183
داخلی یک - بخش	301672	7740168
جراحی مغز و اعصاب - بخش	301518	7739898

تست: تمام مراجعات

Name	Result	Unit	Normal Range	Comme
	positive(+)			
(1405/03/10 23:26) Ptt [S]				
PTT	24		24-35	
(1405/03/10 23:26) PT [در صورت مغایرت با علایم بالینی نمونه گیری مجددا تکرار شود] [Final]				
PT	15		13.5	
INR	1.1		1.1-2.1	
(1405/03/10 23:26) HORMON [S]				
Troponin کیفی	Negative		positive Negative	
(1405/03/10 23:26) CBC [در صورت مغایرت با علایم بالینی نمونه گیری مجددا تکرار شود] [Final]				
WBC	8.7		4.0-11.0	
RBC	4.13		3.50-5.80	
Hb	9.8		12-17	
HCT	29.0		Female 35-45	
MCV	70.22		80-100	
MCH	23.73		27-34	
MCHC	33.79		31-37	
Plt	607		150-450	
Neutrophil	88.6		40-80	
Lymphocyt	9.5		15-40	
Monocyte	1.9		2-10	
Eosinophil			0.5-5	

Hb

17
14.4
12
10.8
7.2
3.6
4.7683

Date
1405/03/10 13:
1405/03/10 12:0
1404/11/11 04:3
1404/11/09 21:1

[تخت 01-اشغال-معمولی-تخت سه تخته و بیشتر-زن و مرد]

051L2FAYZ7

Type here to search

جراحی مغز و اعصاب - بخش	115202	7740661
عفونی دو - بخش	301735	7740278
داخلی یک - بخش	292408	7740183
داخلی یک - بخش	301672	7740168
جراحی مغز و اعصاب - بخش	301518	7739898

تست: تمام مراجعات --همه برگه ها--

Name	Result	Unit	Normal Range	Comme
MCHC	33.79		31-37	
Plt	607		150-450	
Neutrophil	88.6		40-80	
Lymphocyt	9.5		15-40	
Monocyte	1.9		2-10	
Eosinophil			0.5-5	
Basophil			0-1	
Band			0-1	
NRBC/100WBC			2	
RDW-CV			25-50	
PDW			25-50	
MPV			8.6-11.3	
RDWSD			25-50	
(1405/03/10 23:26) A.B.G [S]				
PH	7.41		7.345-7.465	
PCO2	37.1		26-41	
PO2	48		60-70	
HCO3	23.3		21-28	
%SO2C	84		95-100	

حمل با یخ

Hb

17
14.4
12
10.8
7.2
3.6
4.7683

10/1
21:5

Date
1405/03/10 13:49
1405/03/10 12:05
1404/11/11 04:39
1404/11/09 21:19

[تخت 01-اشغال-معمولی-تخت سه تخته و بیشتر-زن و مرد]

051L2FAYZ7

Type here to search

داخلی یک	301672	7740168	سلامت - روستایی بدون نظام ارجاع
جراحی م	301518	7739898	تامین اجتماعی

ay Exam رادیوگرافی قبلی دسته				Sex.
خیر YES بله	Emergency	Hosp	O.P.D	Male مرد Female زن

گزارش و نظریه پزشک :

gist s Comment & Report

سي تي اسكن اسپيرال شكم ولگن با تزريق :
مايع آزاد به ميزان متوسط تا فراوان در حفره شكم و لگن رويت شد.
هواي آزاد در حفره شكم و لگن رويت نشد.
پانكراس پرومينت است و به صورت نسبتا هموژن Enhance شده است.
شواهد مايع پري پانكراتيک نيز ديده مي شود. مجموع شواهد مطرح كننده پانكراتيت حاد اينتراستشيال مي باشد.
مايع پري رنال در سمت چپ ديده شد.
پلورال افيوژن در سمت چپ مشهود است.
آدرنال در سمت چپ پرومينت است.
يافته هاي مذكور در زمينه پانكراتيت حاد قابل توجه است.
در بستر كيسه صفرا مختصر مايع ديده مي شود و كيسه صفرا ضخامت جداري افزايش يافته دارد اما منسع نيست در تطابق با سونو چند لیتیاز در
كيسه صفرا ديده شد.
جدار لوپ هاي ژژنوم به صورت منتشر ضخيم است كه به نظر مي رسد در زمينه التهاب باشد.
كدورت در چربي هاي مزانتر و اومنتوم ديده شد كه مطرح كننده پروسه التهابي مي باشد.
عروق ماژور شكم Patent مي باشد.
در ساير احشا عارضه اي رويت نشد.
140+

Total Page No.: 1

Zoom Factor: 100%

پزشک معالج: یارمحمدی - سمیرا

اورژانس: 0515003

051L2FAYZ7

در انتظار تایید

[تخت 01-اشغال-معمولی-تخت سه تخته و بیشت

ere to search

